

FOTOS ECOGRAFÍA MORFOLÓGICA

1. Plano transverso de la cabeza en el que se mide el DBP y CC, ventrículos laterales y se ve el cavum del septum pellucidum.



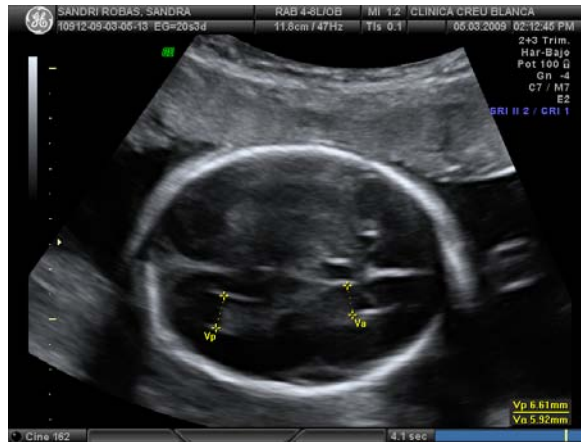

2. Plano suboccipitobregmático. Plano oblicuo en el que vemos: cavum, parte posterior del tálamo, cerebelo, cisterna magna y pliegue nual.



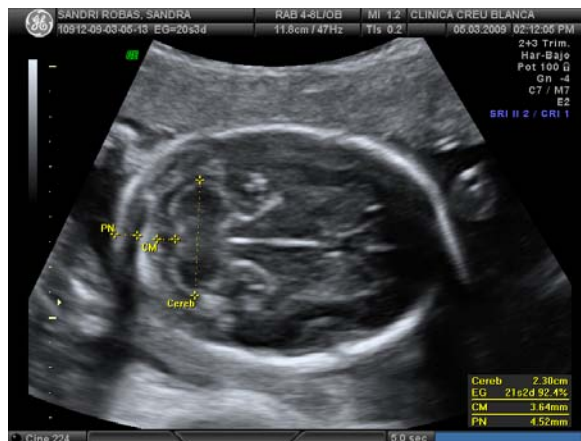

3. Corte transverso de la cabeza a nivel de las órbitas.



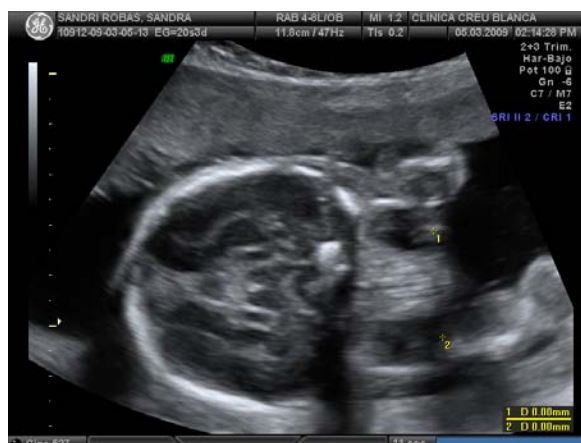

4. Corte transverso de la cabeza a nivel de labio superior



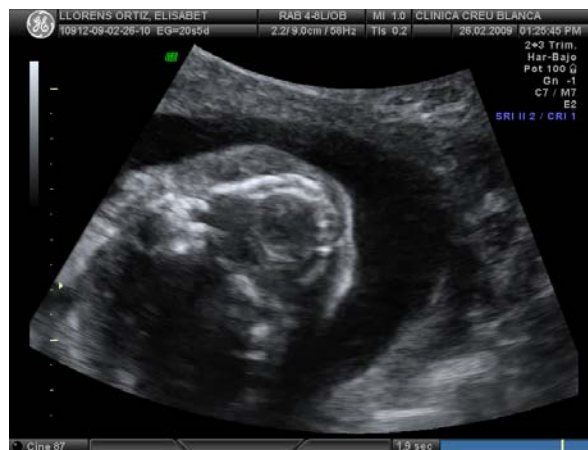

5. Corte transverso de la cabeza a nivel de maxilar inferior

6. Corte frontal de la cara para ver el mentón, labio y nariz



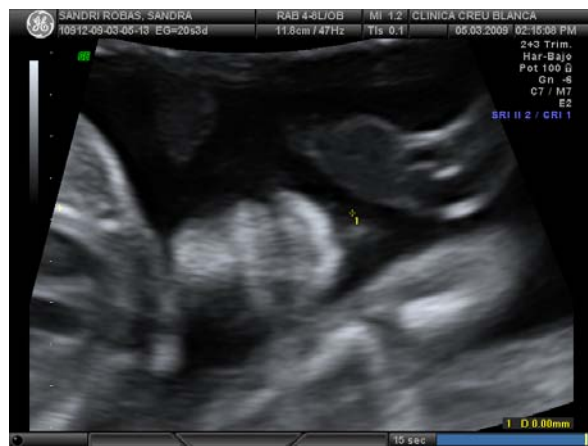

7. Perfil demostrando el hueso nasal (tiene que medir más de 4.5 mm)



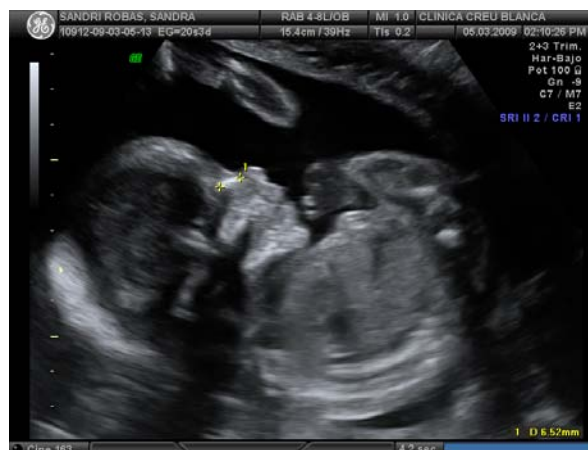

8. Corte de 4 cámaras



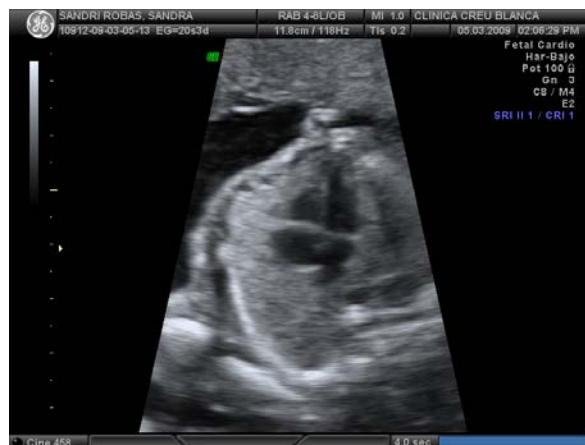

9. Salida de aorta



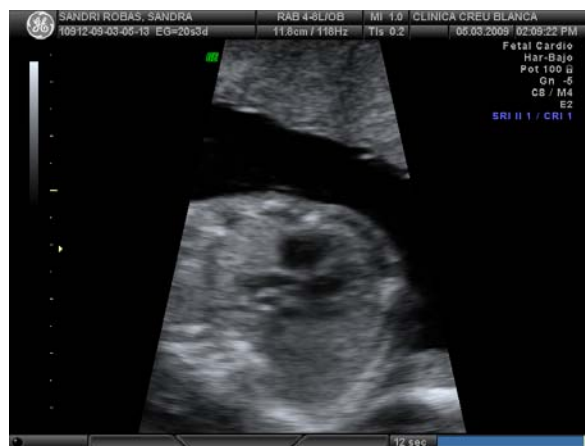

10. Salida de pulmonar



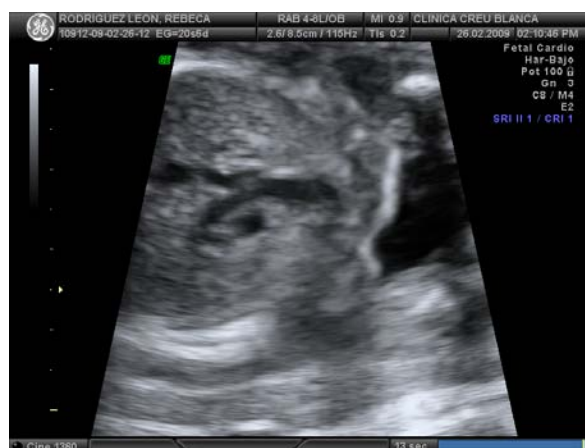

11. Corte de los 3 vasos-tráquea



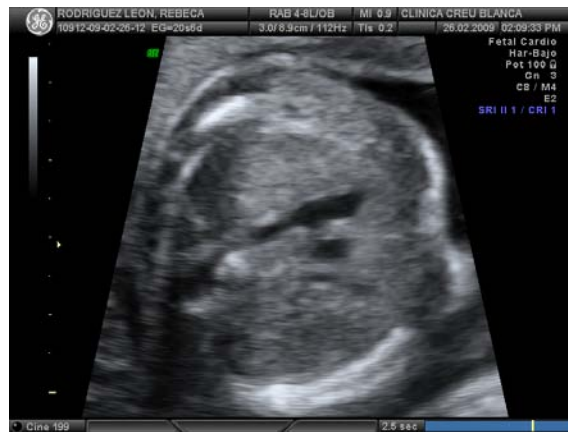

12. Corte de la V en Doppler color



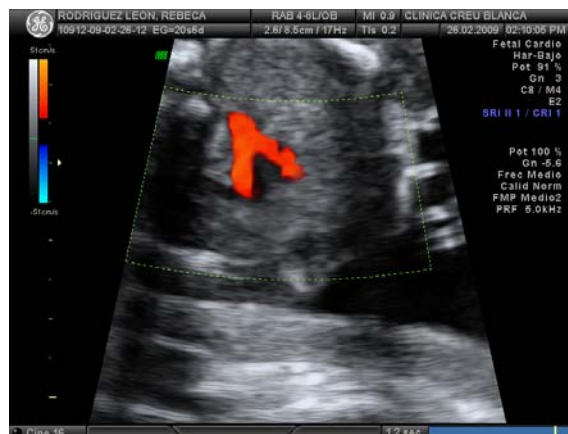

13. Corte transverso de abdomen a nivel de estómago y vena umbilical para la medida del perímetro abdominal.



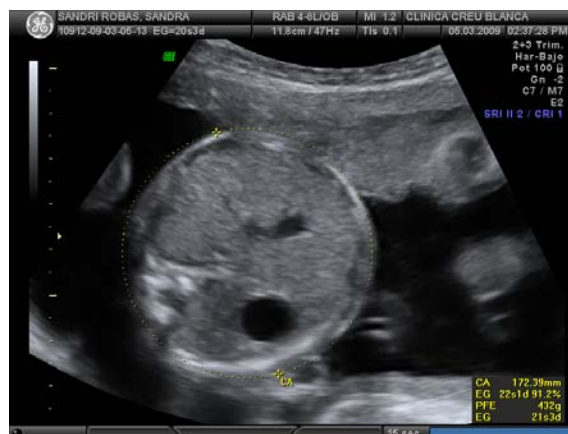

14. Corte transverso de abdomen para demostrar los riñones



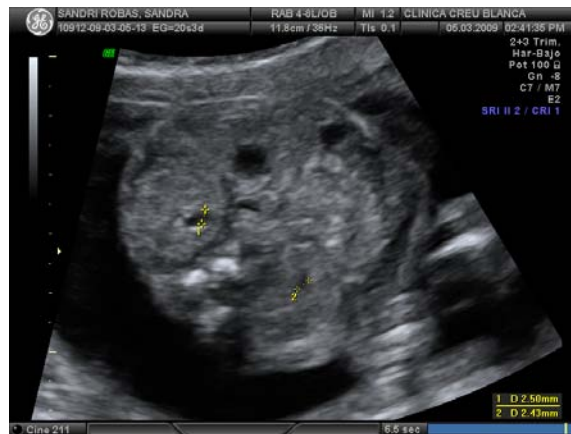

15. Corte coronal de la columna con Doppler color para demostrar las arterias renales



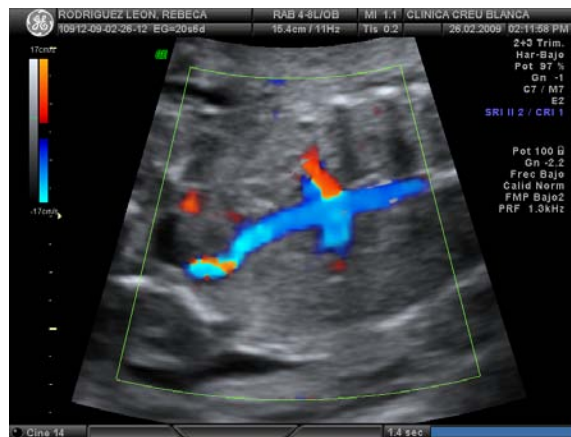

16. Corte transverso o longitudinal en el que se vea la salida del cordón umbilical



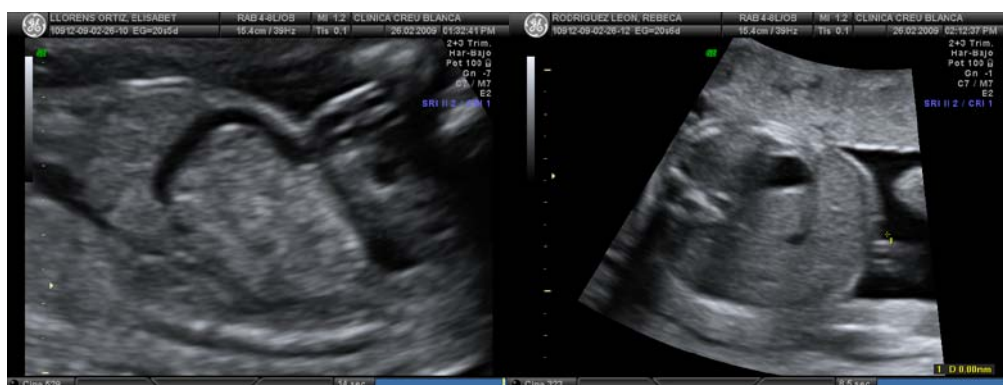

17. Corte transversal de la vejiga con Doppler color para demostrar las arterias umbilicales



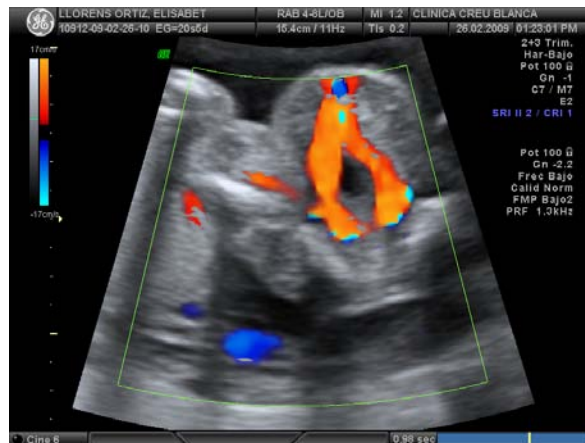

18. Corte longitudinal del fémur para medir LF



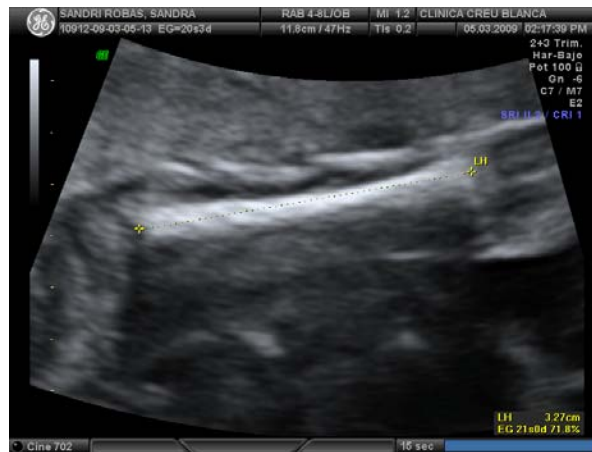

19. Corte en el que se vea la pierna entera y la relación entre pierna y pie (Buscar tibia y peroné de cada pierna, aunque no se saque foto)



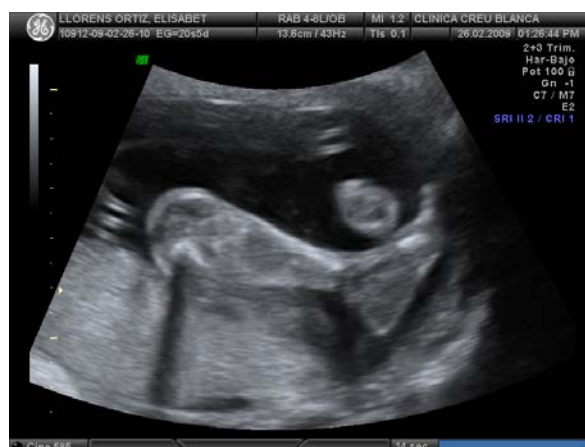

20. Planta del pie



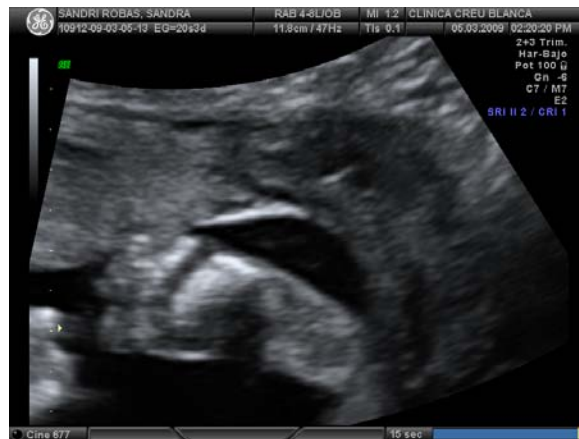

21. Mano abierta (esta es opcional, pero tengan en cuenta que es de las que se pide para la acreditación de I fetal). Sin que sea la mano abierta, lo que sí que hay que hacer es contar los 5 dedos de cada mano y ver que al menos una de las 2 la ha abierto en algún momento de la exploración. Además ver cúbito y radio de cada barzo (aunque no se saque foto)



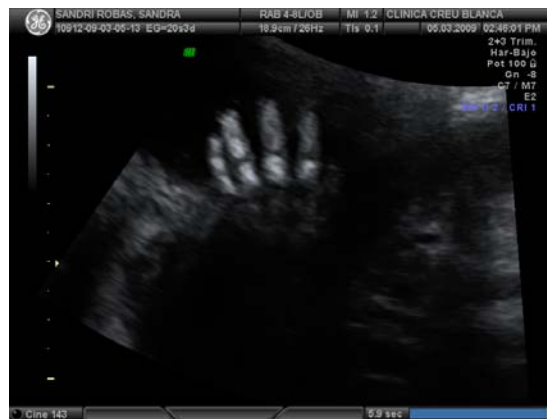

22. Una o dos fotos en el plano sagital que demuestren toda la columna vertebral



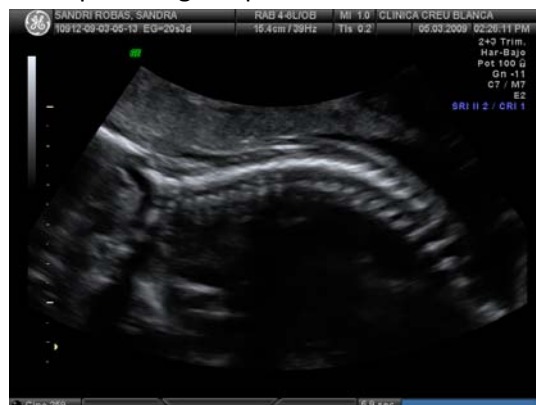

23. Corte coronal a nivel del sacro



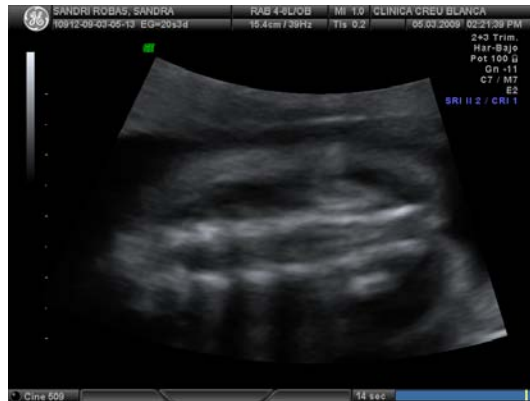

24. Corte longitudinal en el que se vea la relación entre la placenta y el cérvix

