

## FOTOS ECOGRAFÍA DE PRIMER TRIMESTRE

1. CRL medido en corte sagital medio.



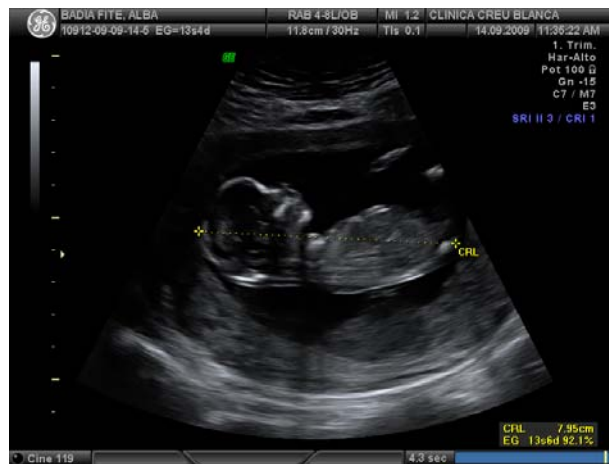

2. TN medida según los criterios de la fetal (tener especial cuidado en bajar la ganancia al máximo -15). Al menos 2 fotos con TN congruentes.



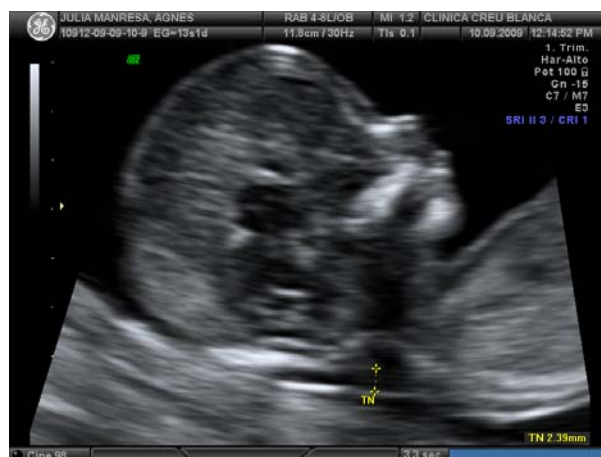

3. Cráneo: en que se vea calota osificada, línea media y plexos coroideos simétricos.



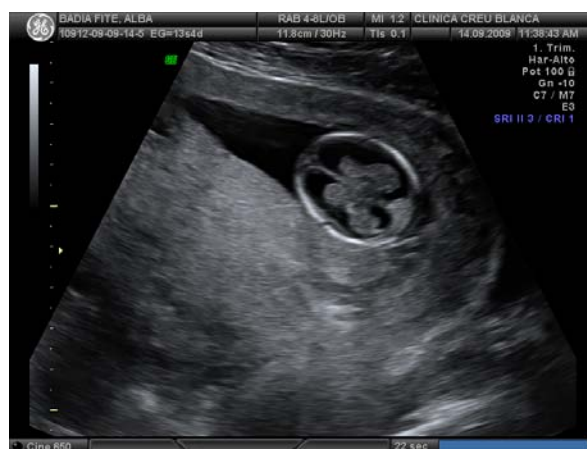

4. Corte transverso del tórax en el que se vea corazón con Doppler color para ver las 4 cámaras cardíacas.



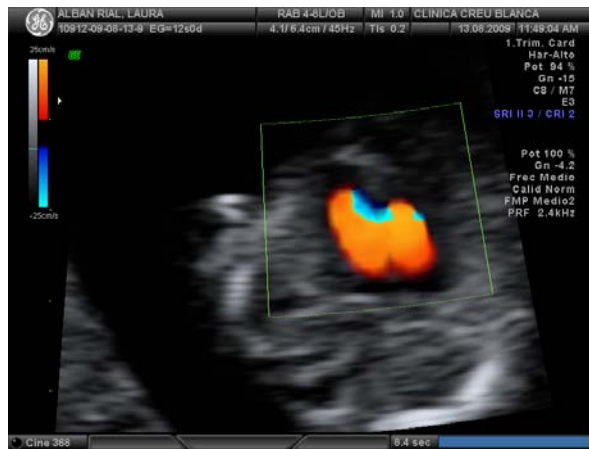

5. Corte con Doppler color del tórax en el que se vea la V (esto es pa' nota...)



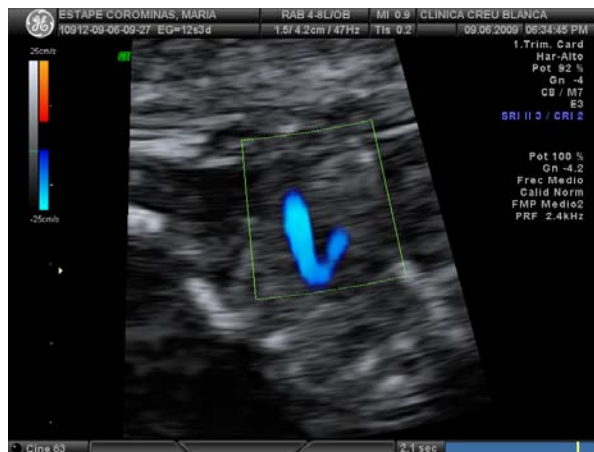

6. Corte transverso del abdomen en el que se vea el estómago.



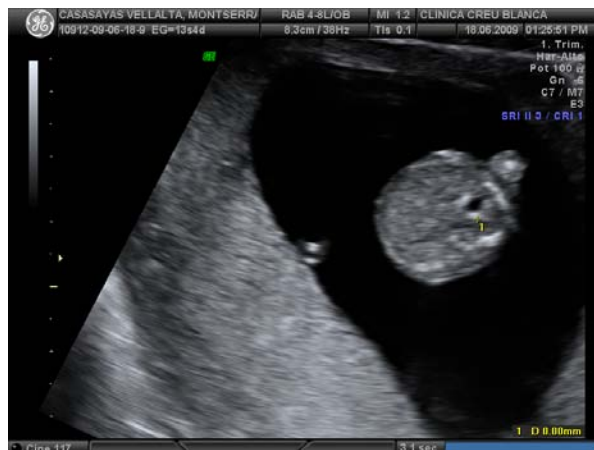

7. Corte en el que se vean las 2 manos



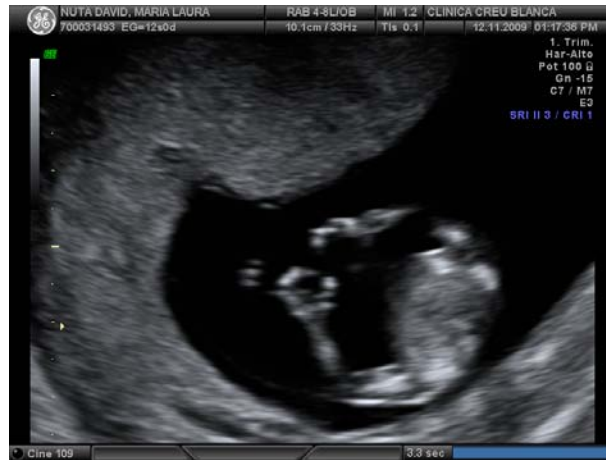

8. Corte longitudinal o transverso en el que se vea la vejiga.



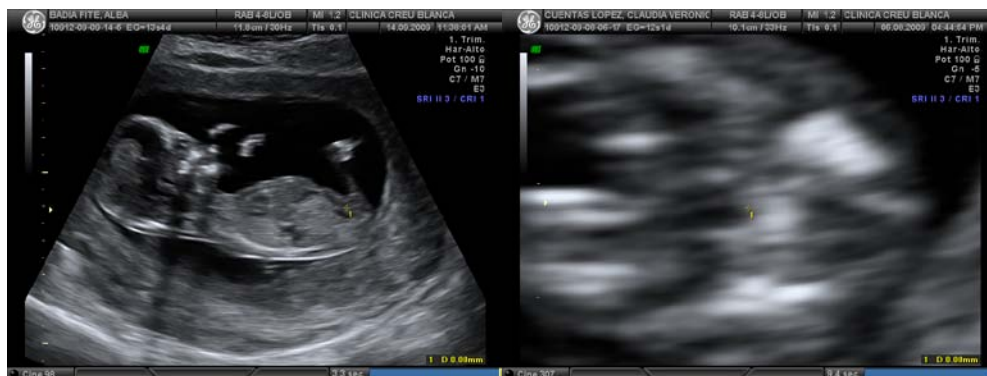

9. Corte transverso a nivel de vejiga con Doppler color para ver las arterias umbilicales



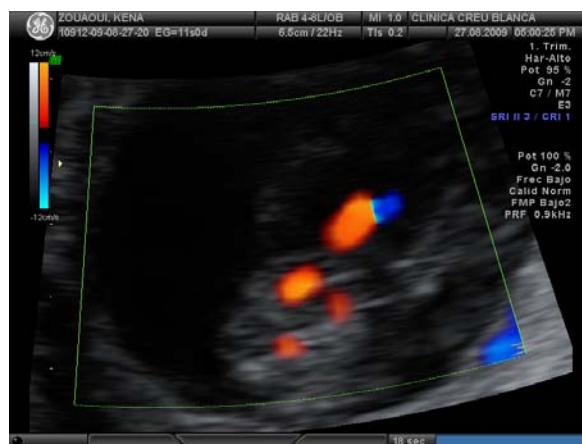

10. Corte en el que se vean las 2 piernas



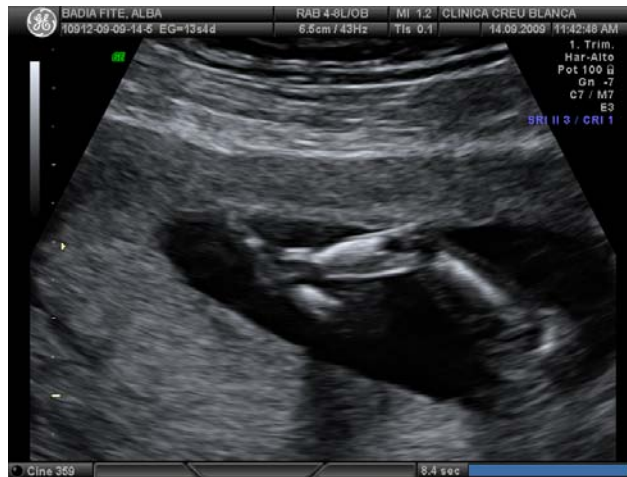

11. Corte para sagital para ver la columna vertebral

